ELECTROCARDIOGRAMA

Nombre Paciente : Rodolfo Valenzuela Gallardo
 RUT : 8.682.127-3
 Fecha Nacimiento : 29/06/1962
 Teléfono : 932208422
 Médico Tratante : Dr. Claudio Fuentes
 Fecha de examen : 06/02/2026

INFORME

Ritmo sinusal 64 latidos por minuto.
 Bloqueo incompleto de rama derecha.



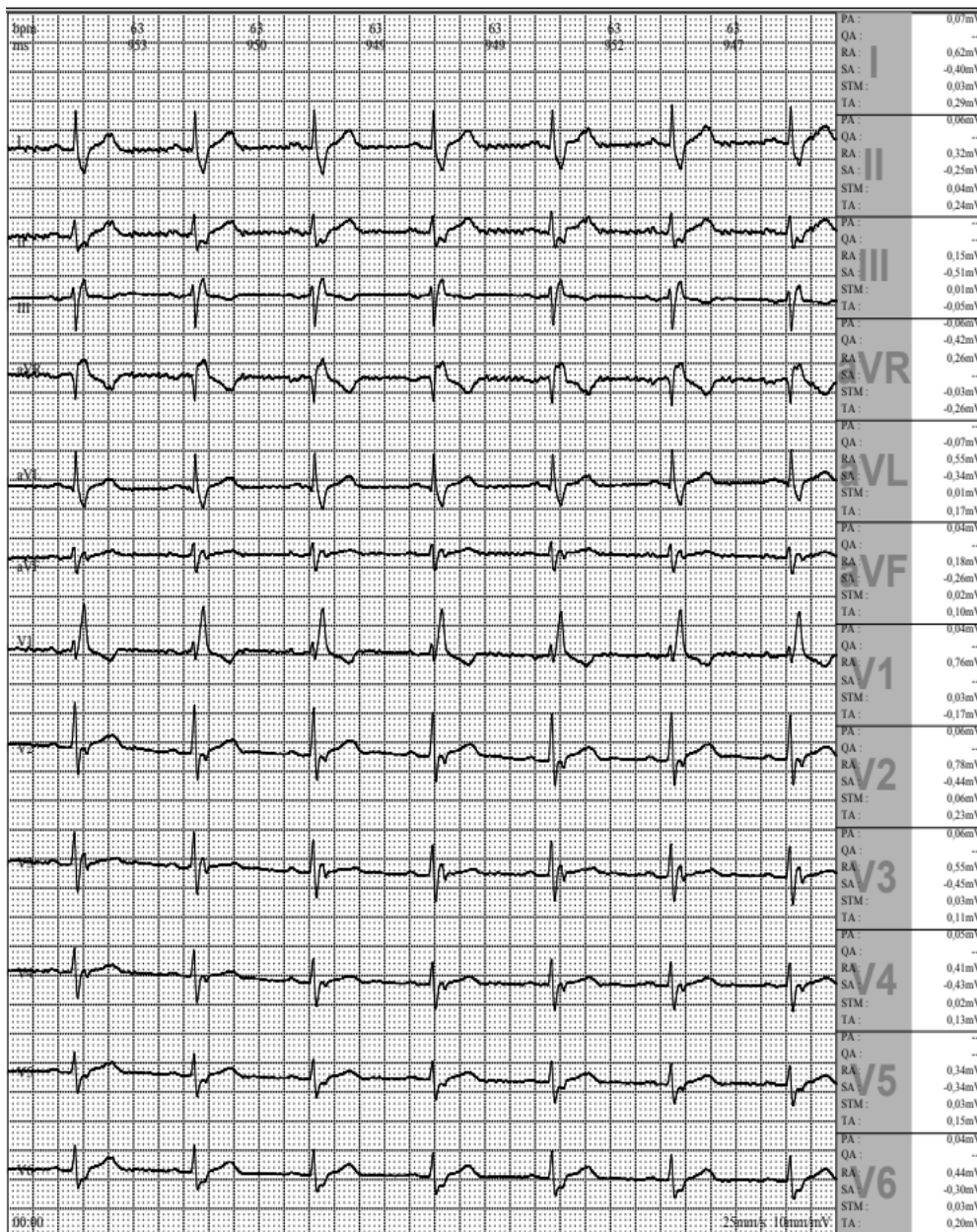

Frecuencia:	1000 Hz	Intervalo PR:	245 ms
Tiempo de muestra:	16 s	Intervalo QT:	419 ms
FC:	64 bpm	Intervalo QTc:	434 ms
Intervalo P:	179 ms	Eje P:	21,4deg
Intervalo QRS:	156 ms	Eje QRS:	-166,5deg
Intervalo T:	219 ms	Eje T:	22,7deg

Dr. Javier Alburquerque F.
 Cardiólogo
 Rut 7.722.885-3