

ELECTROCARDIOGRAMA

Nombre Paciente : Félix Carreño Aguilera
 RUT : 12.033.187-6
 Fecha Nacimiento : 29/04/1967
 Teléfono : 995980442
 Médico Tratante : Dr. Nicolás Lira Orphanopoulos
 Fecha de examen : 07/02/2026

INFORME

Ritmo sinusal 86 latidos por minuto.

Alteraciones de repolarización en pared lateral sugerentes de hipertrofia ventricular izquierda.



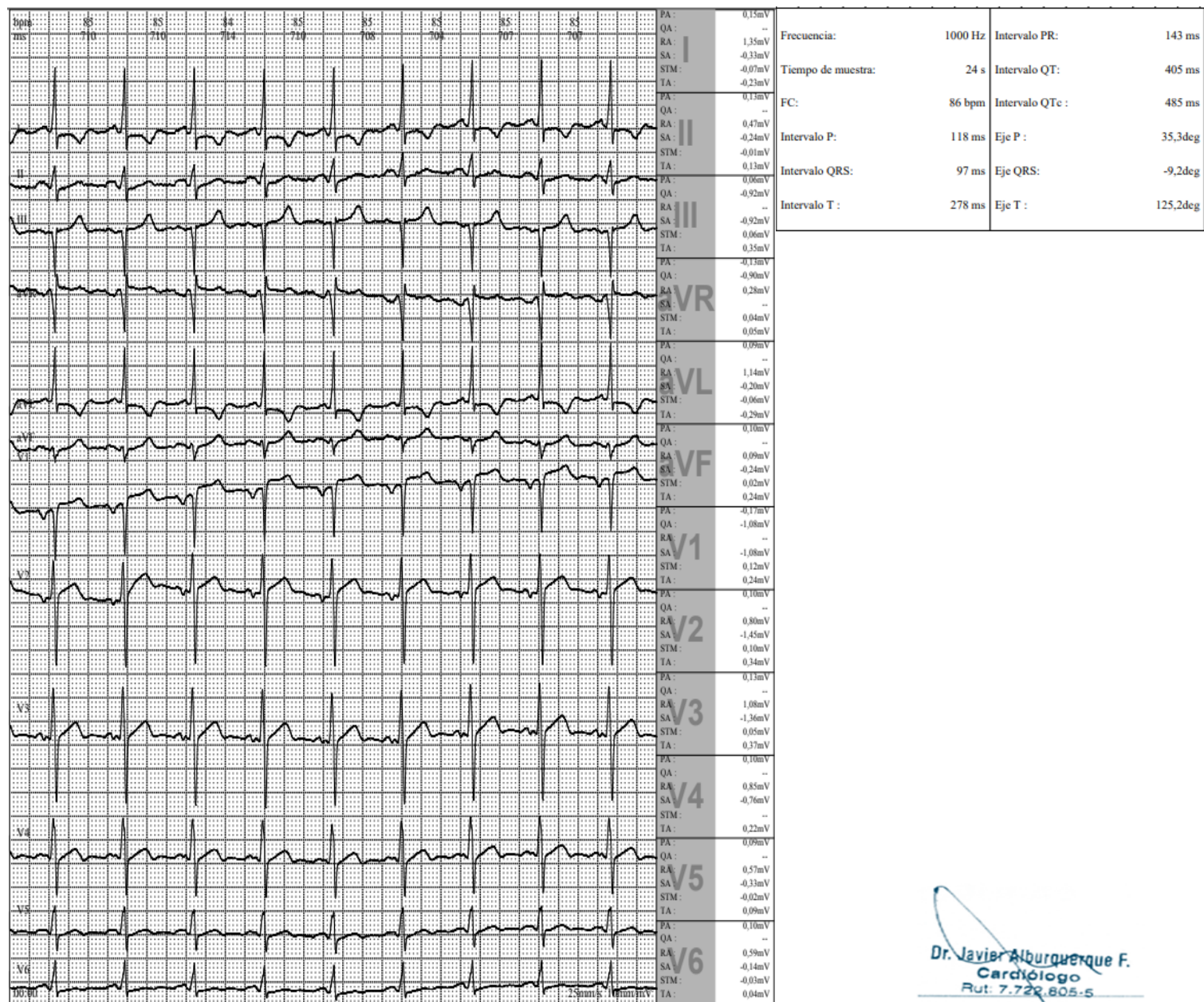

Dr. Javier Alburquerque F.
 Cardiólogo
 Rut: 7.722.805-5