ELECTROCARDIOGRAMA

Nombre Paciente : Carlos Sánchez Bernal
 RUT : 15.083.400-7
 Fecha Nacimiento : 07/07/1982
 Médico Tratante : Dr. Rolando Peirano Campos.
 Fecha de examen : 12/03/2026

INFORME

Ritmo sinusal 60 latidos por minuto.
 Complejos auriculares y ventriculares normales.



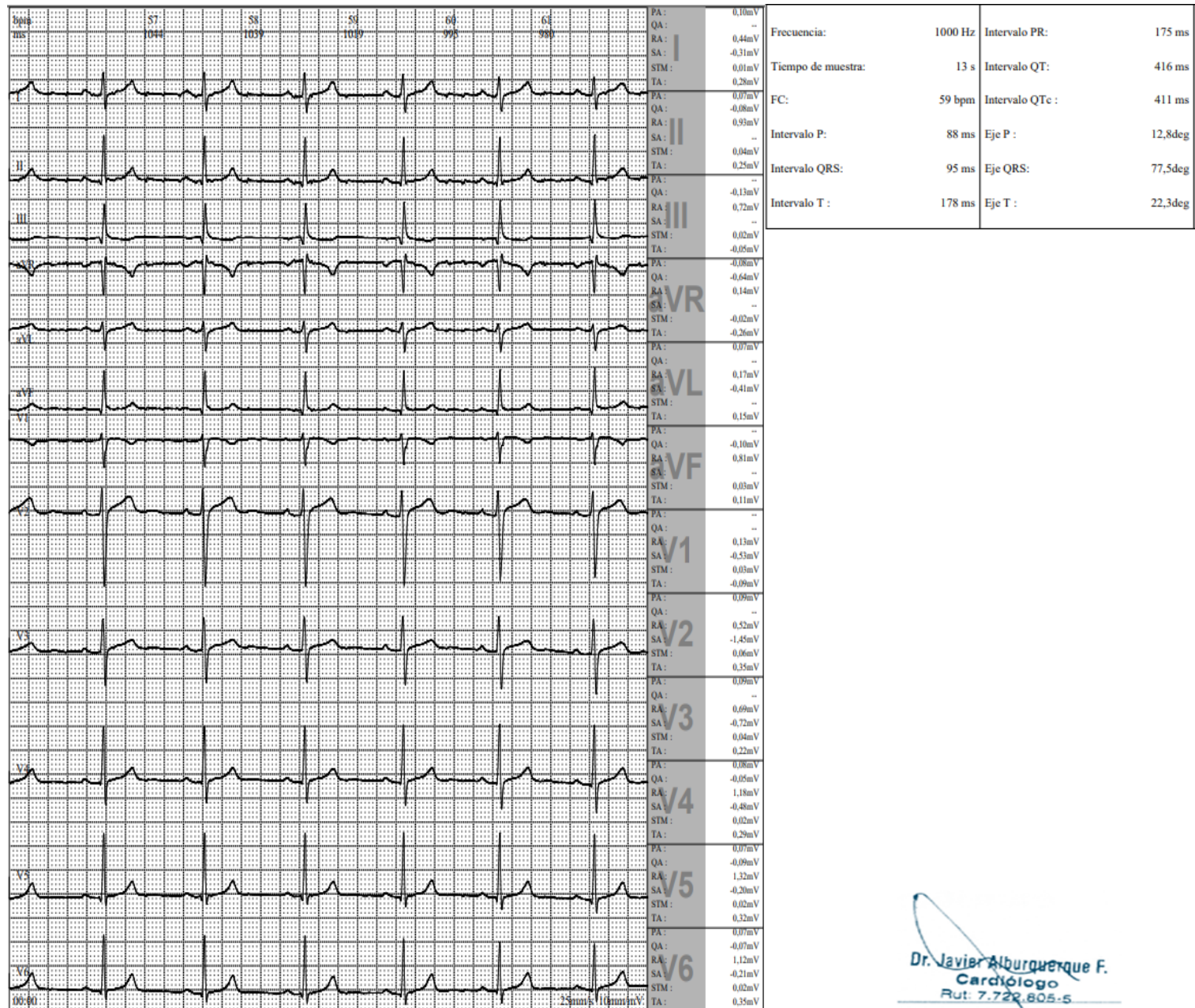

Dr. Javier Albuquerque F.
 Cardiólogo
 Rut: 7.722.805-5