ELECTROCARDIOGRAMA

Nombre Paciente : Jorge Arévalo Duran
RUT : 5.768.706-1
Fecha Nacimiento : 23/11/1950
Médico Tratante : Dr. Guillermo Santana H.
Fecha de examen : 07/04/2026

INFORME

Bradicardia sinusal 57 por minuto
 Hipertrofia ventricular izquierda
 Alteraciones secundarias de repolarización ventricular



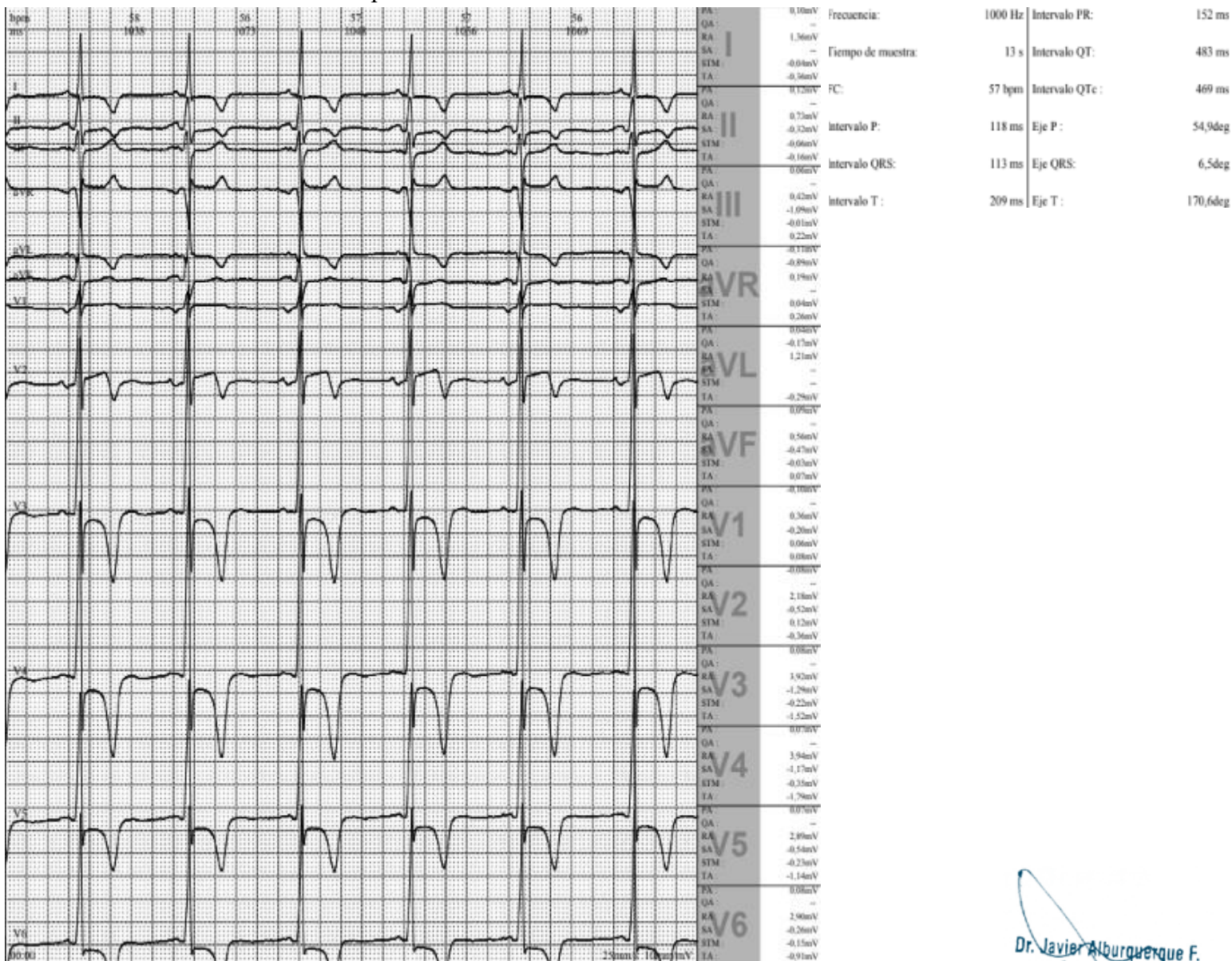

Dr. Javier Albuquerque F.
 Cardiólogo
 Rut: 7.722.805-5