ELECTROCARDIOGRAMA

Nombre Paciente : Vicente Gallardo Vergara
 RUT : 6.236.580-3
 Fecha Nacimiento : 25/05/1951
 Médico Tratante : Dr. Armando Cruzat
 Fecha de examen : 24/02/2026

INFORME

Ritmo sinusal 63 latidos por minuto.
 Bloqueo incompleto de rama derecha.



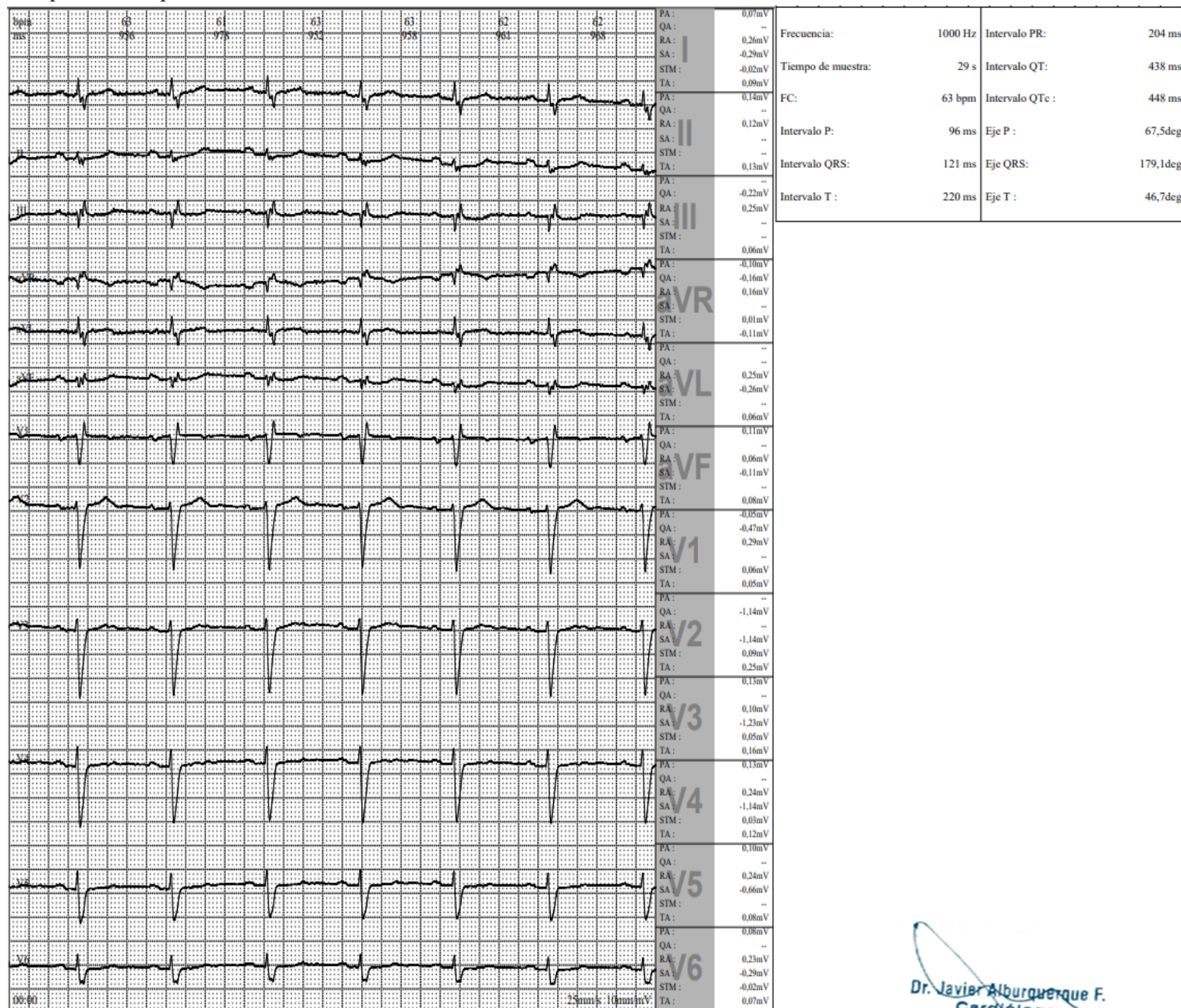

Dr. Javier Albuquerque F.
 Cardiólogo
 Rut: 7.722.805-5