ELECTROCARDIOGRAMA

Nombre Paciente : Eliberto Fuentes Gómez
RUT : 6.399.724-2
Fecha Nacimiento : 28/11/1950
Médico Tratante : Dr. Armando Cruzat
Fecha de examen : 14/03/2026

INFORME

Ritmo sinusal 70 por minuto
 Extrasistolia ventricular aislada
 Hemibloqueo izquierdo anterior



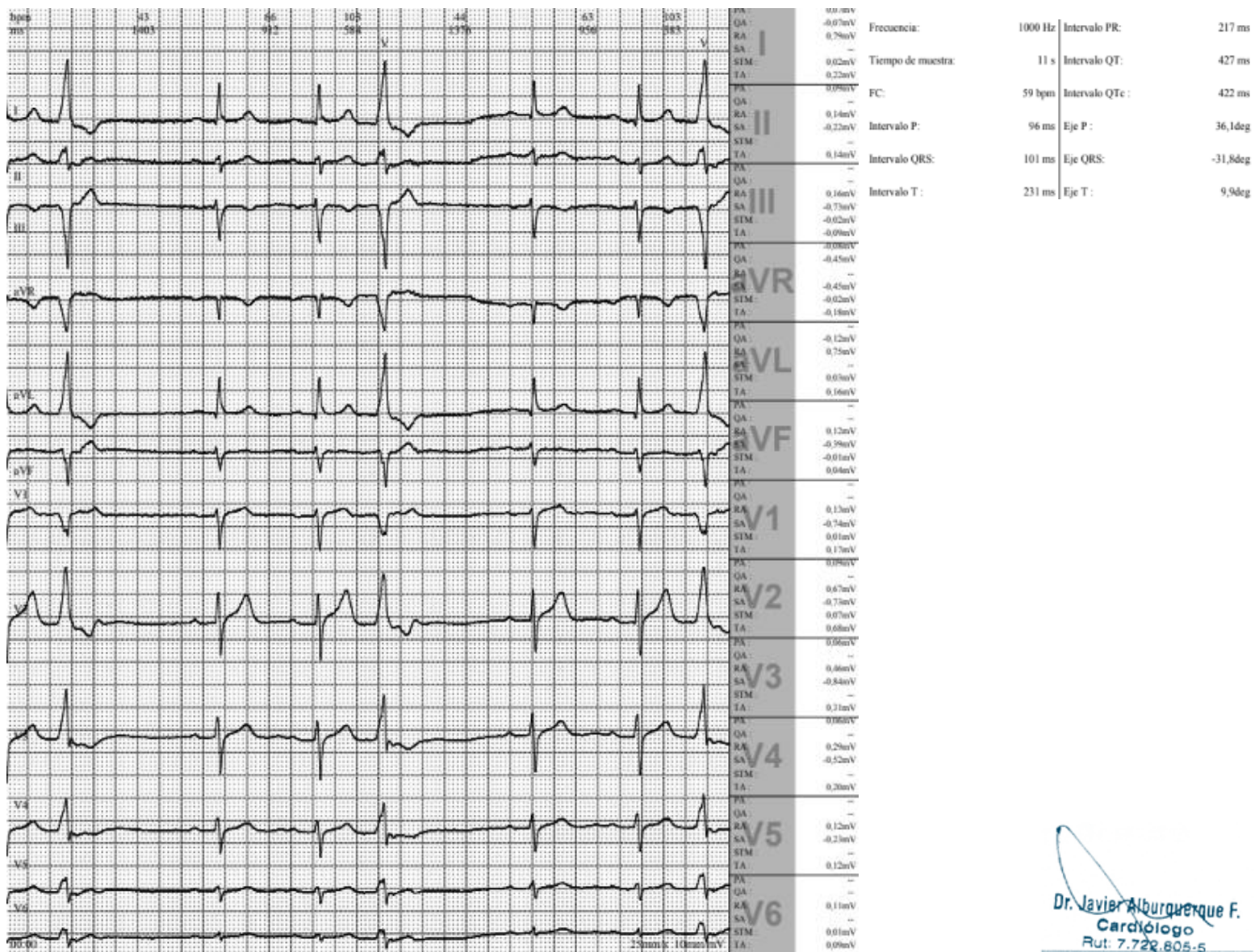

Dr. Javier Albuquerque F.
 Cardiólogo
 Rut: 7.722.805-5