

ELECTROCARDIOGRAMA

Nombre Paciente : Julio Rojas Flores
 RUT : 8.637.721-7
 Fecha Nacimiento : 15/07/1958
 Médico Tratante : Dr. Danilo Jara
 Fecha de examen : 21/03/2026

INFORME

Ritmo sinusal 60 latidos por minuto.

Complejos auriculares y ventriculares normales.



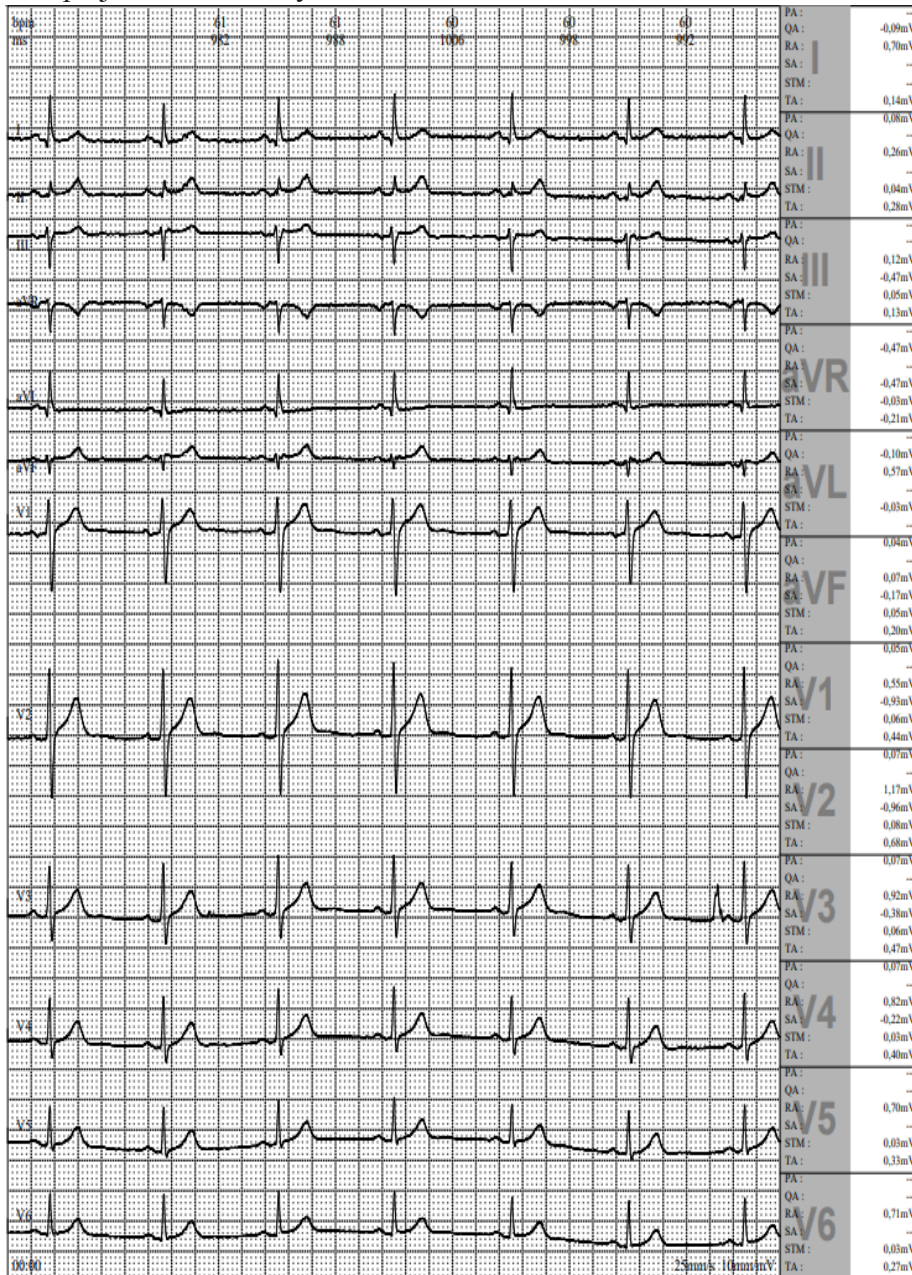

Frecuencia:	1000 Hz	Intervalo PR:	235 ms
Tiempo de muestra:	12 s	Intervalo QT:	387 ms
FC:	60 bpm	Intervalo QTc :	388 ms
Intervalo P:	185 ms	Eje P :	35,2deg
Intervalo QRS:	92 ms	Eje QRS:	9,8deg
Intervalo T :	238 ms	Eje T :	60,3deg

Dr. Javier Albuquerque F.
 Cardiólogo
 Rut: 7.722.805-5