CENTRO MÉDICO IDU

ELECTROCARDIOGRAMA

Nombre Paciente : Gilberto Pizarro Valencia
RUT : 8.781.183-2
Fecha Nacimiento : 05/01/1959
Médico Tratante : Dr. Felipe Beasain
Fecha de examen : 17/03/2026

INFORME
Ritmo sinusal 68 latidos por minuto
Extrasistolía auricular aislada
Bloqueo incompleto de rama derecha

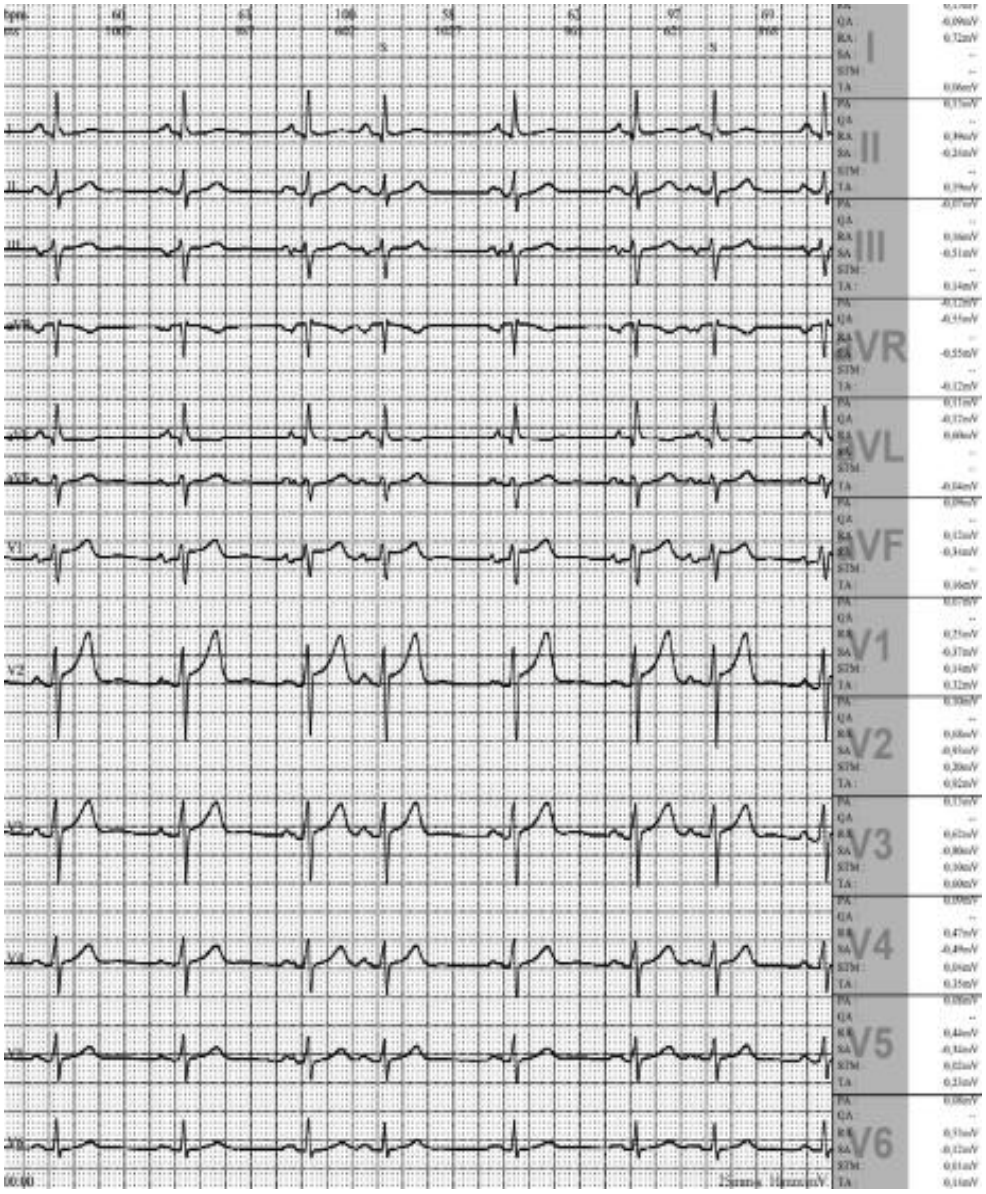

Frecuencia:	1000 Hz	Intervalo PR:	162 ms
Tiempo de muestra:	15 s	Intervalo QT:	405 ms
FC:	68 bpm	Intervalo QTc :	430 ms
ntervalo P:	114 ms	Eje P :	29,2deg
ntervalo QRS:	95 ms	Eje QRS:	-18,8deg
ntervalo T :	231 ms	Eje T :	69,5deg

Dr. Javier Alburquerque F.
Cardiólogo
Rut: 7.722.805-5