

ELECTROCARDIOGRAMA

Nombre Paciente : Cristian Miranda Villegas
 RUT : 9.515.063-2
 Fecha Nacimiento : 04/06/1966
 Médico Tratante : Dr. Claudio Fuentes Barros.
 Fecha de examen : 18/03/2026

INFORME

Ritmo sinusal 72 latidos por minuto.

Signos de hipertrofia ventricular izquierda.



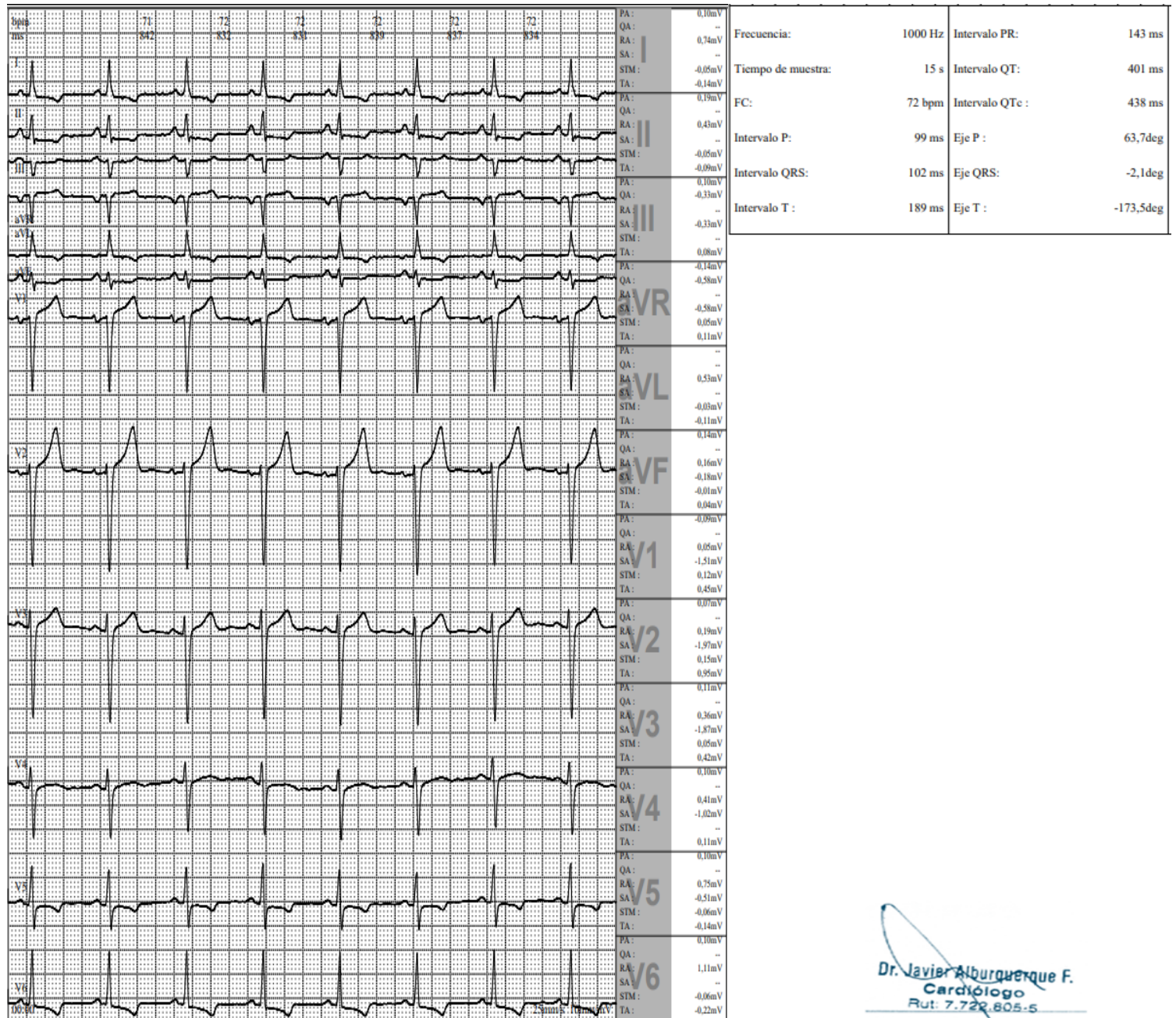

Dr. Javier A. Albuquerque F.
 Cardiólogo
 Rut: 7.722.805-5