

ELECTROCARDIOGRAMA

Nombre Paciente : Carlos González Mena
 RUT : 7.327.461-3
 Fecha Nacimiento : 20/03/1955
 Médico Tratante : Dr. Armando Cruzat
 Fecha de examen : 11/02/2026

INFORME

Ritmo sinusal 68 latidos por minuto.

Complejos auriculares y ventriculares normales.



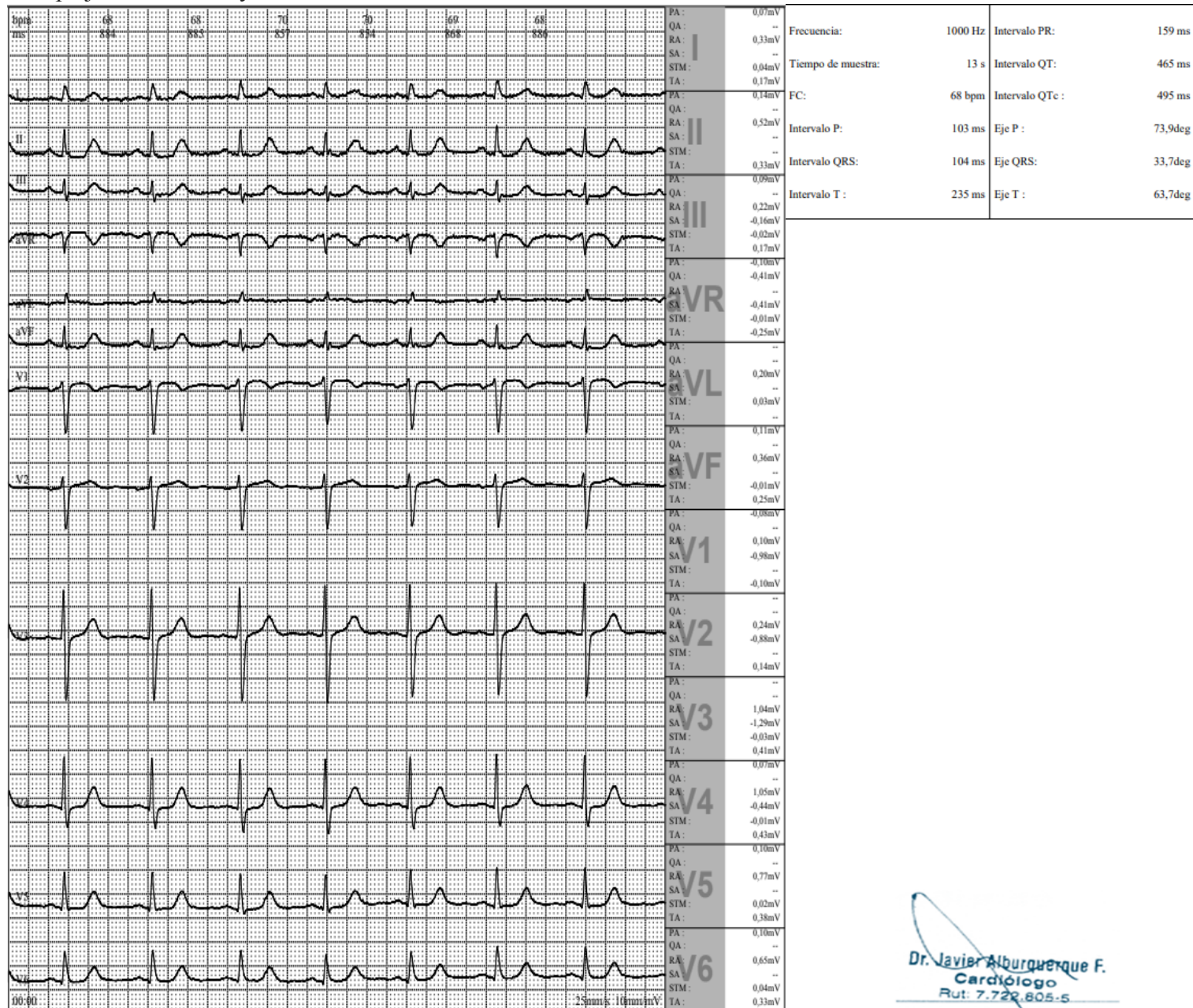

Dr. Javier Albuquerque F.
 Cardiólogo
 Rut: 7.722.805-5