ELECTROCARDIOGRAMA

Nombre Paciente : Benjamín Rojas Rojas
 RUT : 20.740.839-5
 Fecha Nacimiento : 24/09/2001
 Médico Tratante : Dr. Felipe Beasain Chandía.
 Fecha de examen : 05/03/2026

INFORME

Ritmo sinusal 66 latidos por minuto.
 Complejos auriculares y ventriculares normales.



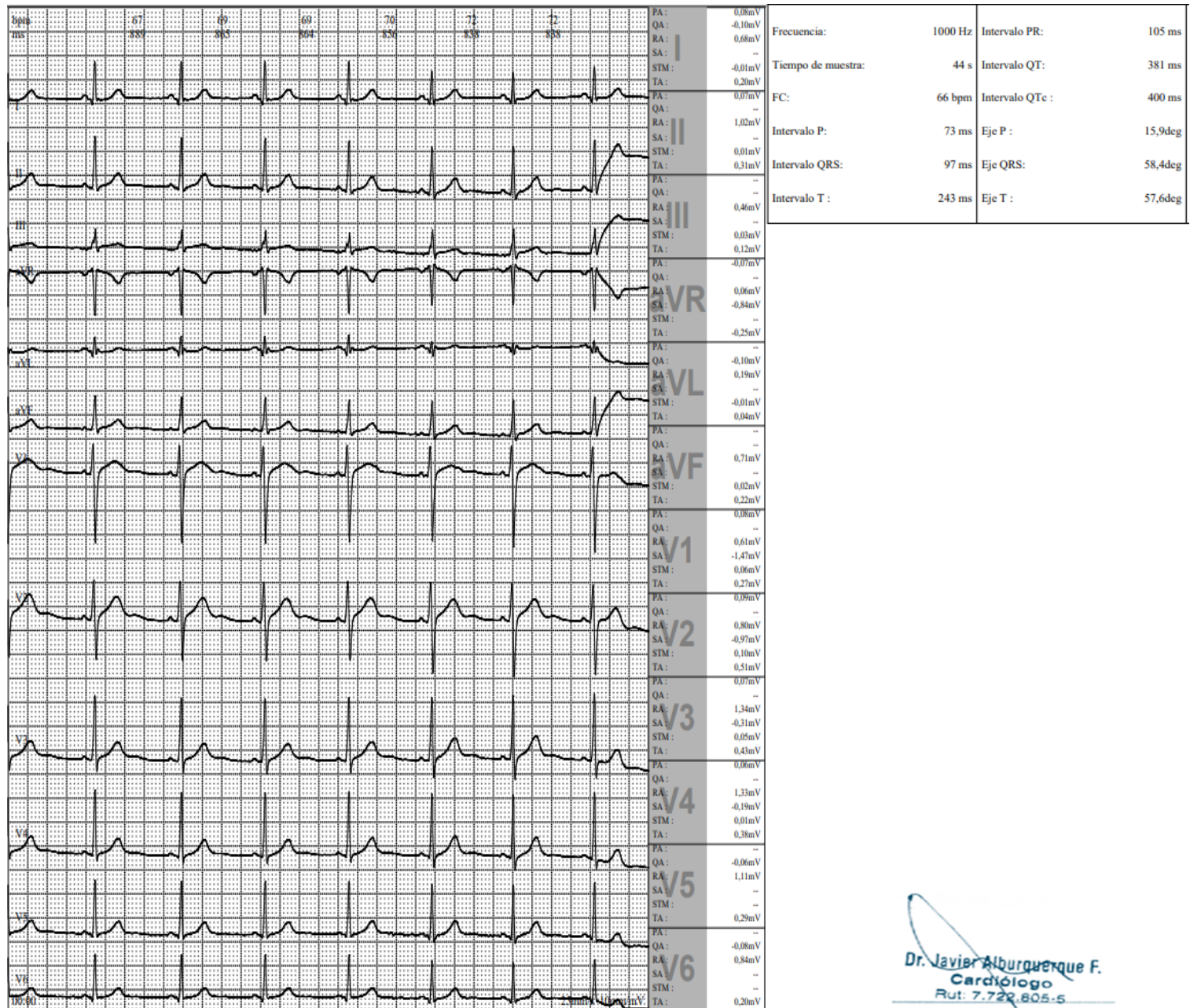

Dr. Javier Albuquerque F.
 Cardiólogo
 Rut: 7.722.805-5



CENTRO MÉDICO IDU