ELECTROCARDIOGRAMA

Nombre Paciente : José Goncalves Beltrán
 RUT : 26.758.730-2
 Fecha Nacimiento : 16/02/1960
 Médico Tratante : Dr. Felipe Beasain Chandía.
 Fecha de examen : 18/03/2026

INFORME

Ritmo sinusal 66 latidos por minuto.
 Complejos auriculares y ventriculares normales.



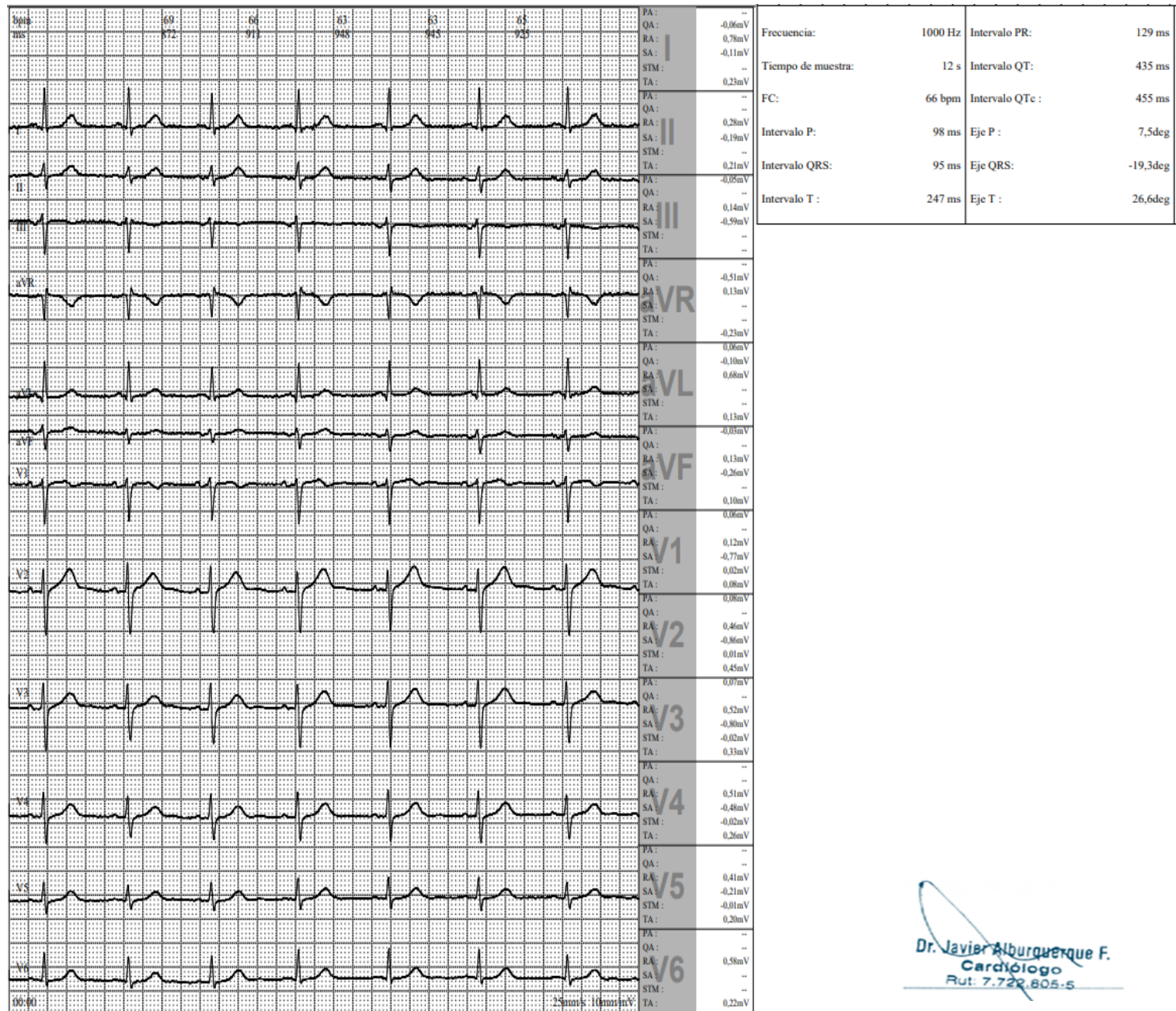

Dr. Javier Alburquerque F.
 Cardiólogo
 Rut: 7.722.805-5