ELECTROCARDIOGRAMA

Nombre Paciente : Hugo Chamorro Vergara
 RUT : 5.684.438-4
 Fecha Nacimiento : 29/11/1948
 Médico Tratante : Dr. Felipe Beasain
 Fecha de examen : 25/02/2026

INFORME

Bradicardia sinusal 54 latidos por minuto.
 Bloqueo incompleto de rama derecha.
 Hemibloqueo izquierdo anterior.



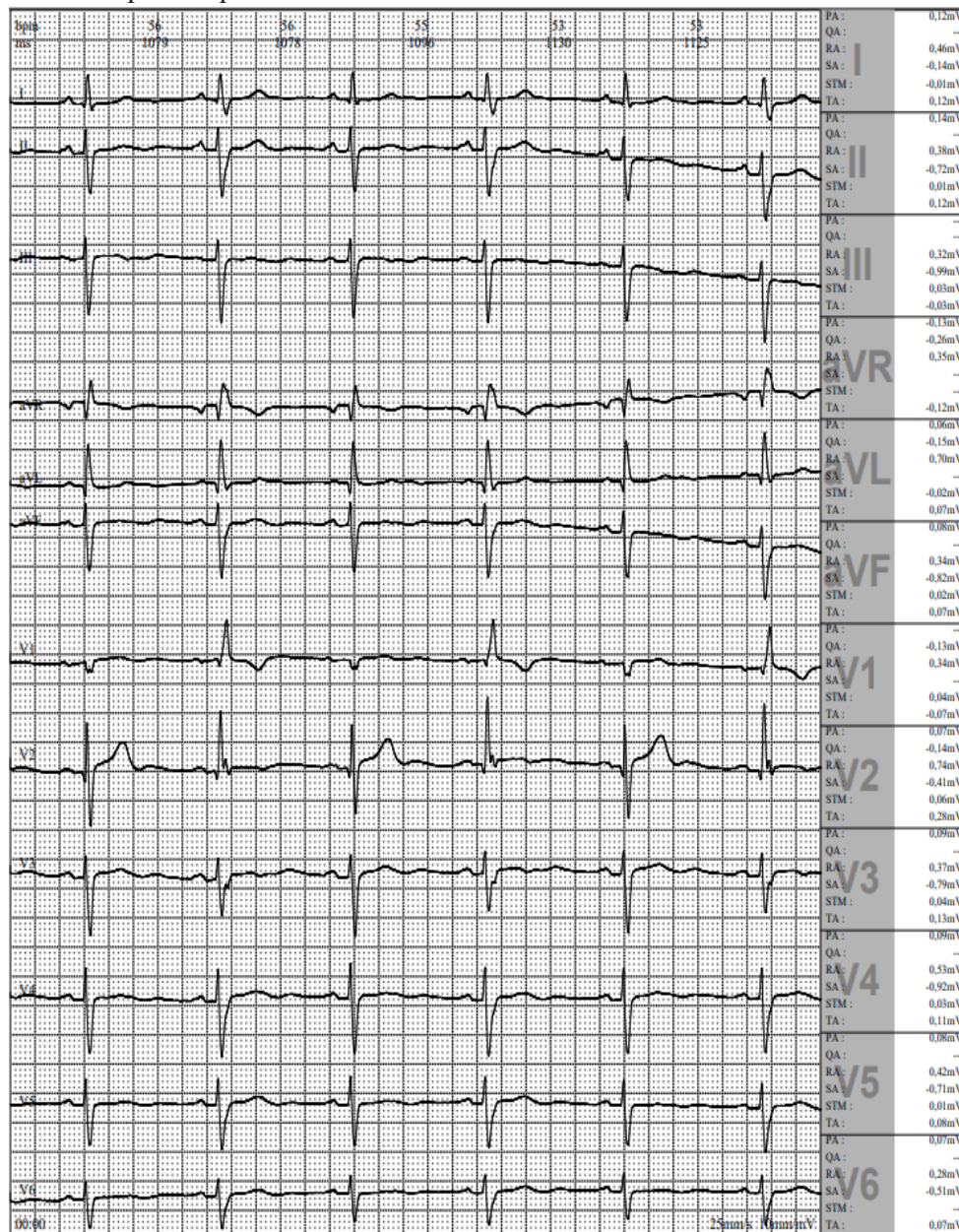

Frecuencia:	1000 Hz	Intervalo PR:	187 ms
Tiempo de muestra:	27 s	Intervalo QT:	590 ms
FC:	54 bpm	Intervalo QTc:	561 ms
Intervalo P:	109 ms	Eje P:	41,5deg
Intervalo QRS:	128 ms	Eje QRS:	-79,2deg
Intervalo T:	354 ms	Eje T:	36,1deg

Dr. Javier Alburquerque F.
 Cardiólogo
 Rut. 7.722.805-5