ELECTROCARDIOGRAMA

Nombre Paciente : Michael Ruiz Morales
 RUT : 10.034.069-0
 Fecha Nacimiento : 25/08/1967
 Teléfono : 995197411
 Médico Tratante : Dr. Guillermo Santana
 Fecha de examen : 03/02/2026

INFORME

Ritmo sinusal 76 latidos por minuto.
 Complejos auriculares y ventriculares normales.



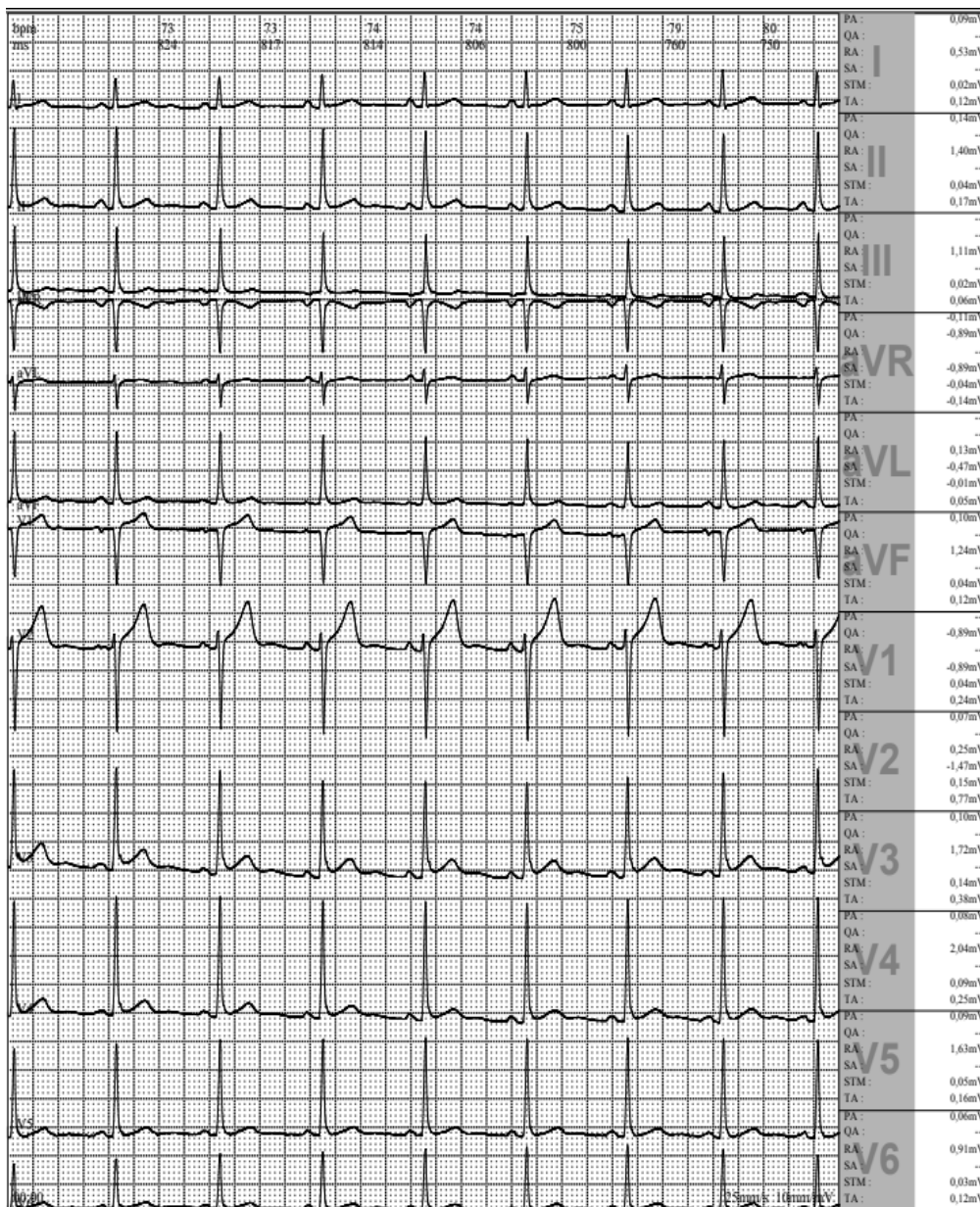

Frecuencia:	1000 Hz	Intervalo PR:	133 ms
Tiempo de muestra:	12 s	Intervalo QT:	357 ms
FC:	76 bpm	Intervalo QTc:	402 ms
Intervalo P:	91 ms	Eje P:	51,8deg
Intervalo QRS:	86 ms	Eje QRS:	71,4deg
Intervalo T:	243 ms	Eje T:	38,9deg

Dr. Javier Albuquerque F.
 Cardiólogo
 Rut: 7.722.805-5