

ELECTROCARDIOGRAMA

Nombre Paciente : Alicia Haro Guillón
 RUT : 21.325.606-8
 Fecha Nacimiento : 19/03/2003
 Médico Tratante : Dr. Nicolás Pereira
 Fecha de examen : 30/01/2026

INFORME

Ritmo sinusal 58 latidos por minuto.

Complejos auriculares y ventriculares normales.



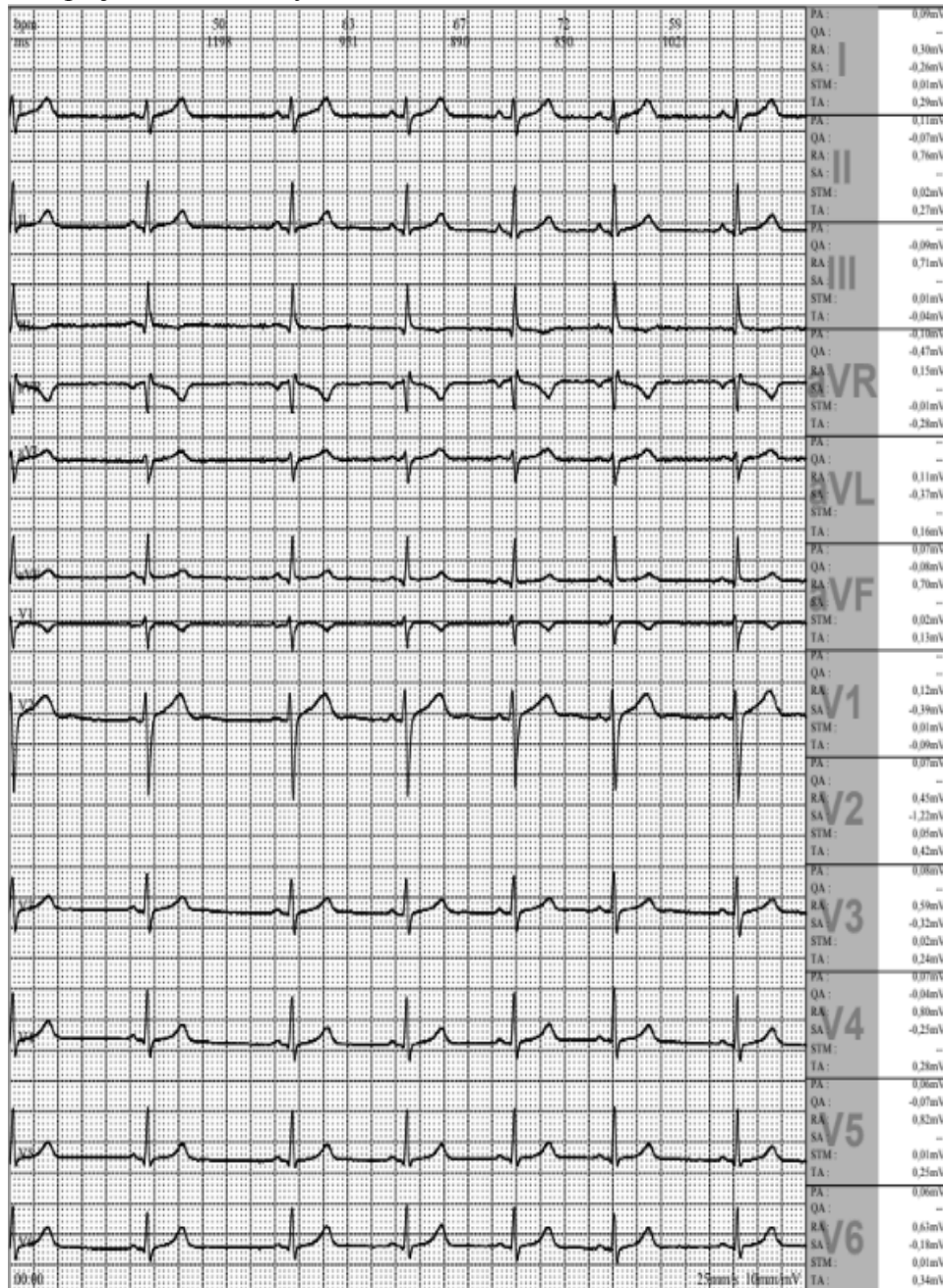

Frecuencia:	1000 Hz	Intervalo PR:	139 ms
Tiempo de muestra:	13 s	Intervalo QT:	430 ms
FC:	58 bpm	Intervalo QTc:	422 ms
Intervalo P:	93 ms	Eje P:	40,2deg
Intervalo QRS:	96 ms	Eje QRS:	90,7deg
Intervalo T:	209 ms	Eje T:	24,8deg

Dr. Javier Alburquerque F.
 Cardiólogo
 Rut: 7.722.605-5