ELECTROCARDIOGRAMA

Nombre Paciente : Carlos Álvarez Marabolí
RUT : 12.850.766-3
Fecha Nacimiento : 30/10/1974
Médico Tratante : Dr. Guillermo Santana
Fecha de examen : 25/02/2026

INFORME

Ritmo sinusal 61 por minuto
 Complejos auriculares y ventriculares normales



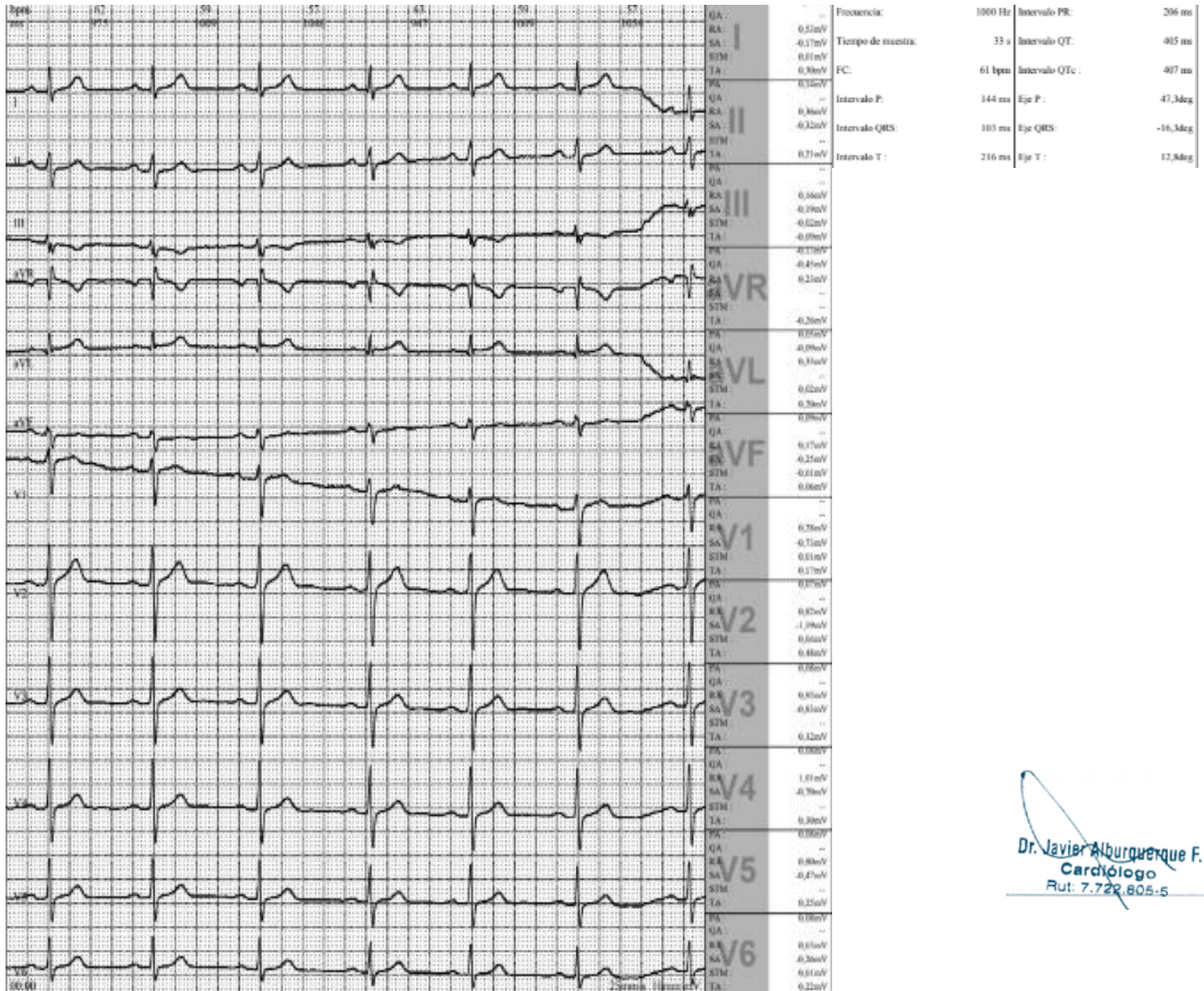

Dr. Javier Albuquerque F.
 Cardiólogo
 Rut: 7.722.805-5