ELECTROCARDIOGRAMA

Nombre Paciente : José Sanhueza Gómez
 RUT : 16.713.554-4
 Fecha Nacimiento : 19/03/1987
 Médico Tratante : Dr. Felipe Beasain Chandía.
 Fecha de examen : 17/03/2026

INFORME

Bradicardia sinusal 50 latidos por minuto.
 Complejos auriculares y ventriculares normales.



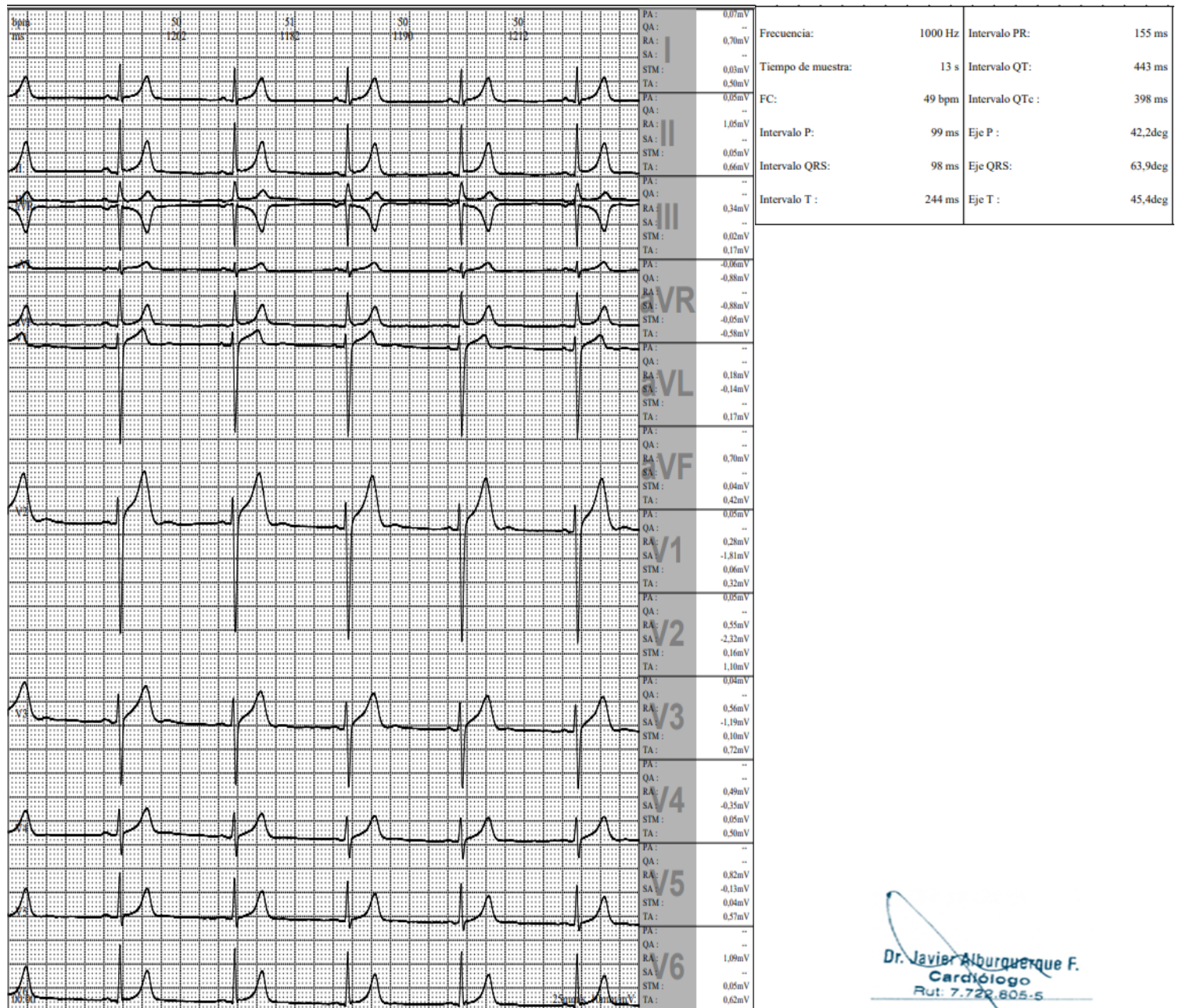

Dr. Javier Alburquerque F.
 Cardiólogo
 Rut: 7.722.805-5