ELECTROCARDIOGRAMA

Nombre Paciente : Gonzalo Marileo Vergara
 RUT : 15.454.030-k
 Fecha Nacimiento : 16/04/1982
 Médico Tratante : Dr. Cristóbal Mülchi Espíldora.
 Fecha de examen : 04/03/2026

INFORME

Bradicardia sinusal 57 latidos por minuto.
 Complejos auriculares y ventriculares normales.



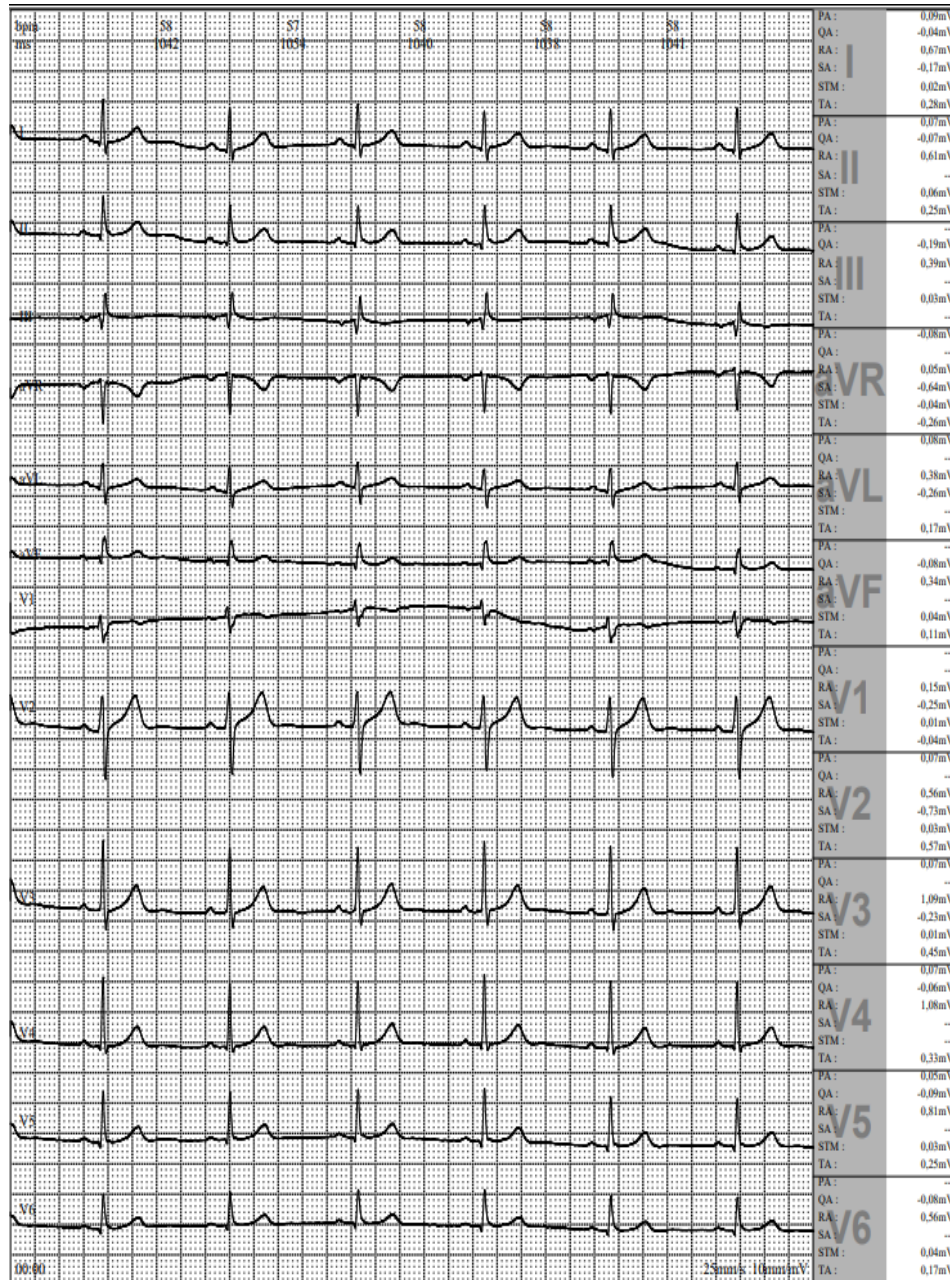

Frecuencia:	1000 Hz	Intervalo PR:	155 ms
Tiempo de muestra:	35 s	Intervalo QT:	417 ms
FC:	57 bpm	Intervalo QTc:	406 ms
Intervalo P:	86 ms	Eje P:	14,4deg
Intervalo QRS:	92 ms	Eje QRS:	50,4deg
Intervalo T:	224 ms	Eje T:	22,2deg

Dr. Javier Albuquerque F.
 Cardiólogo
 Rut: 7.722.805-5