

ELECTROCARDIOGRAMA

Nombre Paciente : Pedro Aguilar Rojas
 RUT : 8.269.022-0
 Fecha Nacimiento : 17/11/1957
 Médico Tratante : Dr. Armando Cruzat.
 Fecha de examen : 12/03/2026

INFORME

Ritmo sinusal 67 latidos por minuto.

Complejos auriculares y ventriculares normales.



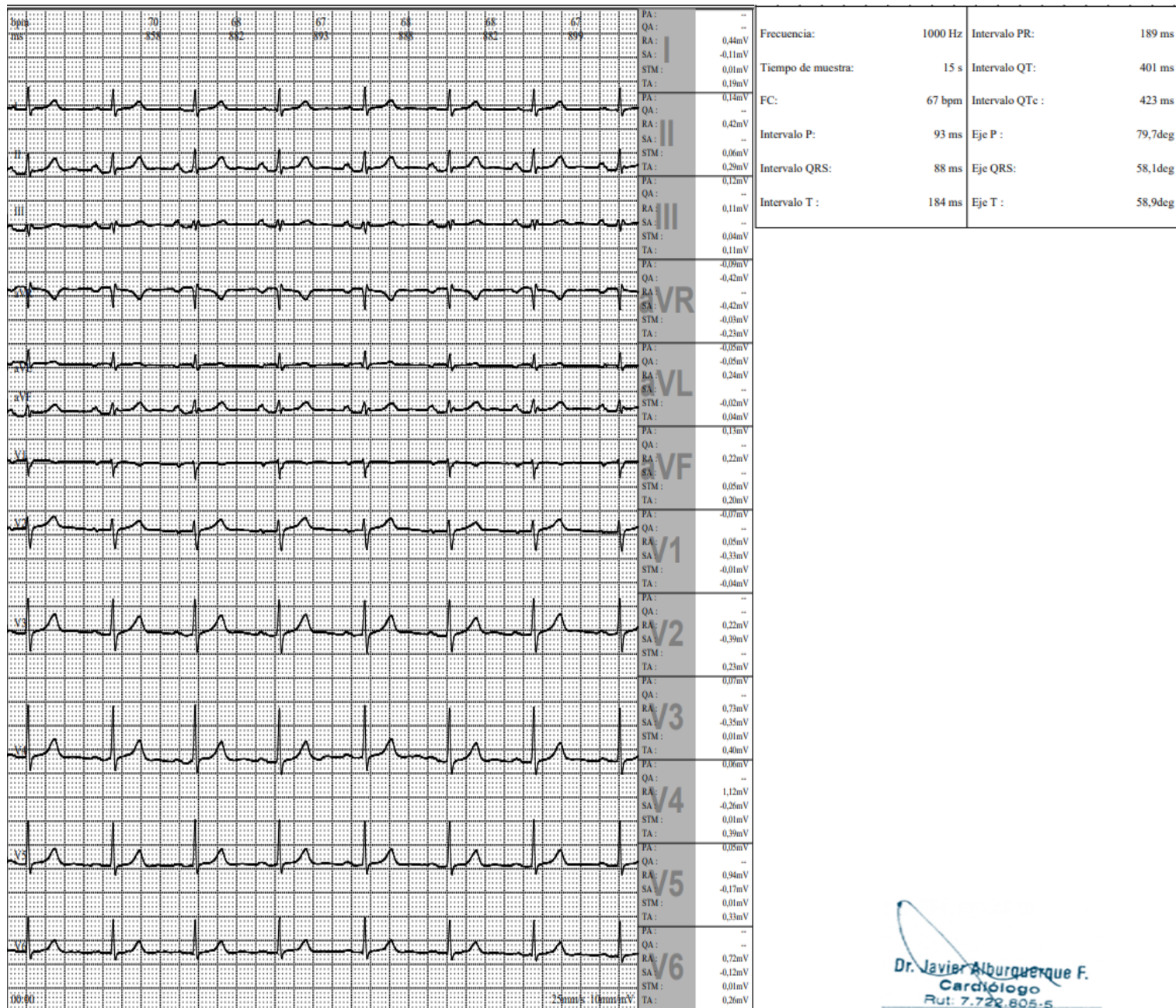

Dr. Javier Albuquerque F.
 Cardiólogo
 Rut: 7.722.805-5