ELECTROCARDIOGRAMA

Nombre Paciente : Juan Guerra Urbina
 RUT : 5.145.313-1
 Fecha Nacimiento : 12/02/1945
 Médico Tratante : Dr. Claudio Fuentes Barros.
 Fecha de examen : 17/03/2026

INFORME

Ritmo sinusal 70 latidos por minuto.
 Complejos auriculares y ventriculares normales.



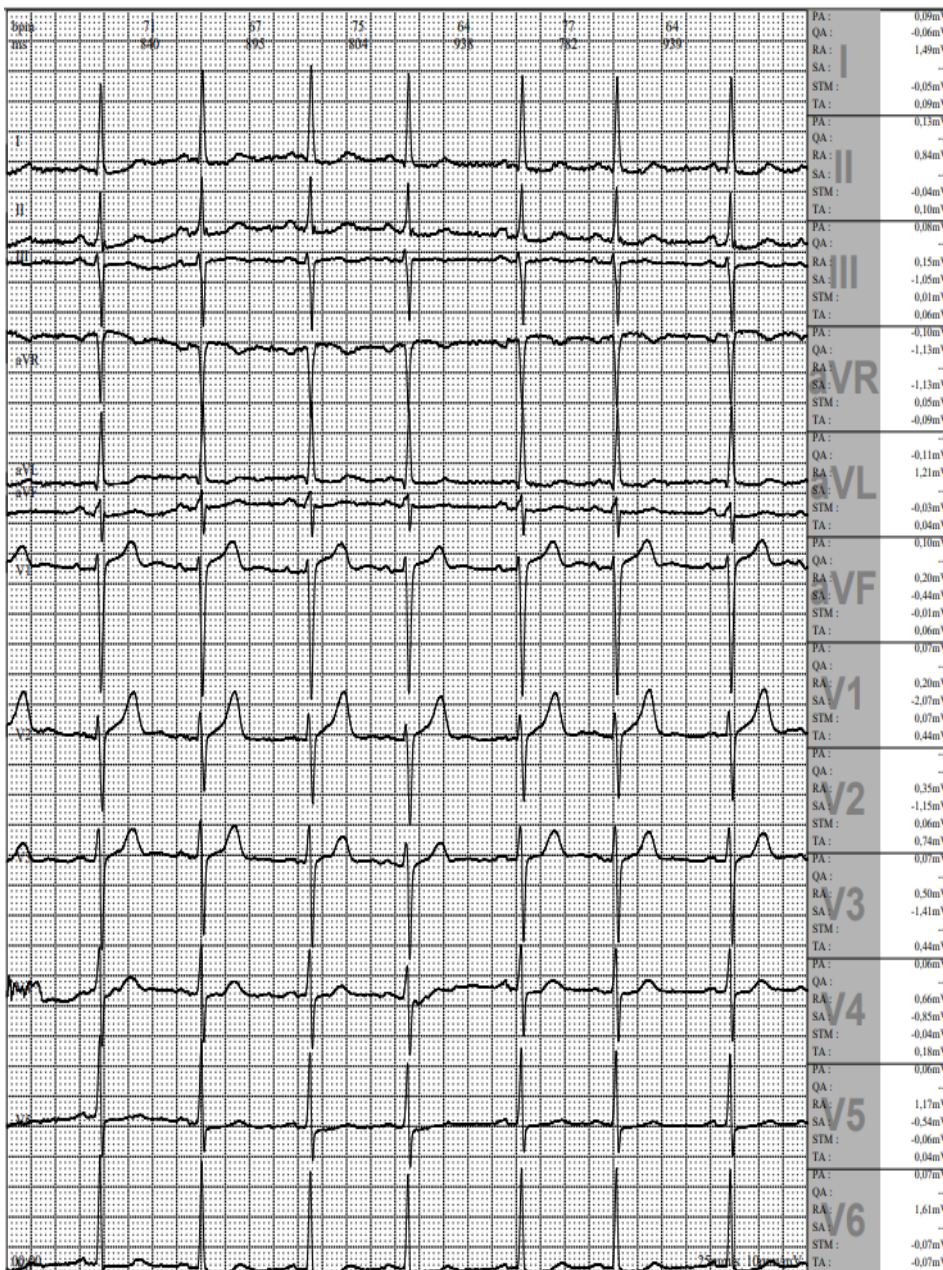

Frecuencia:	1000 Hz	Intervalo PR:	163 ms
Tiempo de muestra:	12 s	Intervalo QT:	441 ms
FC:	70 bpm	Intervalo QTc :	476 ms
Intervalo P:	95 ms	Eje P :	63,0deg
Intervalo QRS:	102 ms	Eje QRS:	-2,1deg
Intervalo T :	235 ms	Eje T :	88,0deg

Dr. Javier Alburquerque F.
 Cardiólogo
 Rut: 7.722.805-5