## ELECTROCARDIOGRAMA

**Nombre Paciente** : Marcelo Arancibia Rivas  
**RUT** : 9.402.129-4  
**Fecha Nacimiento** : 21/12/1985  
**Médico Tratante** : Dr. Guillermo Santana  
**Fecha de examen** : 24/03/2026

## INFORME

Ritmo sinusal 73 por minuto  
Complejos auriculares y ventriculares normales



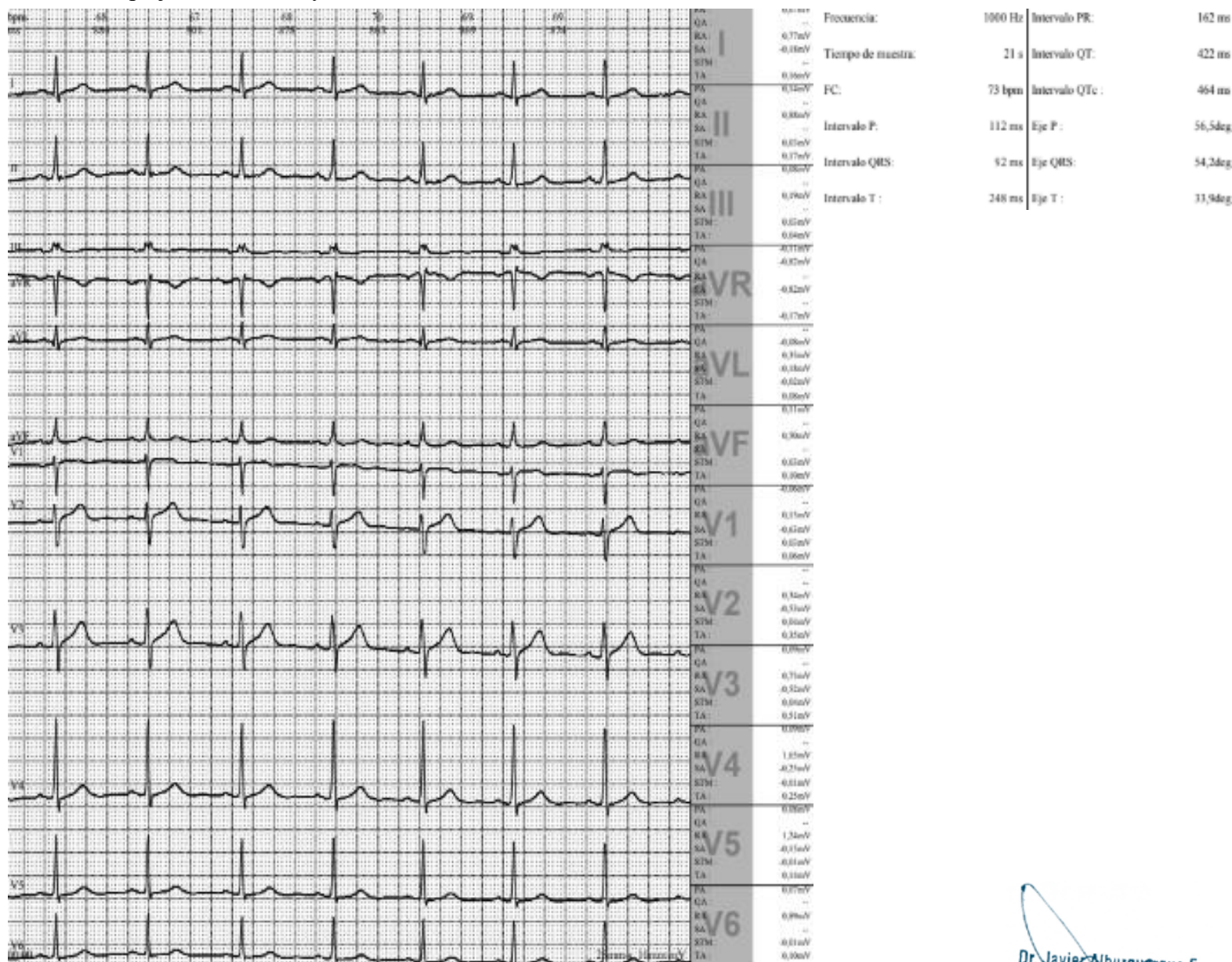

Dr. Javier Alburquerque F.  
Cardiólogo  
Rut: 7.722.805-5