ELECTROCARDIOGRAMA

Nombre Paciente : Leonel Cordero Flores
RUT : 7.945.413-3
Fecha Nacimiento : 27/10/1962
Médico Tratante : Dr. Rolando Peirano
Fecha de examen : 25/02/2026

INFORME

Ritmo sinusal 62 por minuto
 Desviación leve a izquierda de eje electrico(- 30)



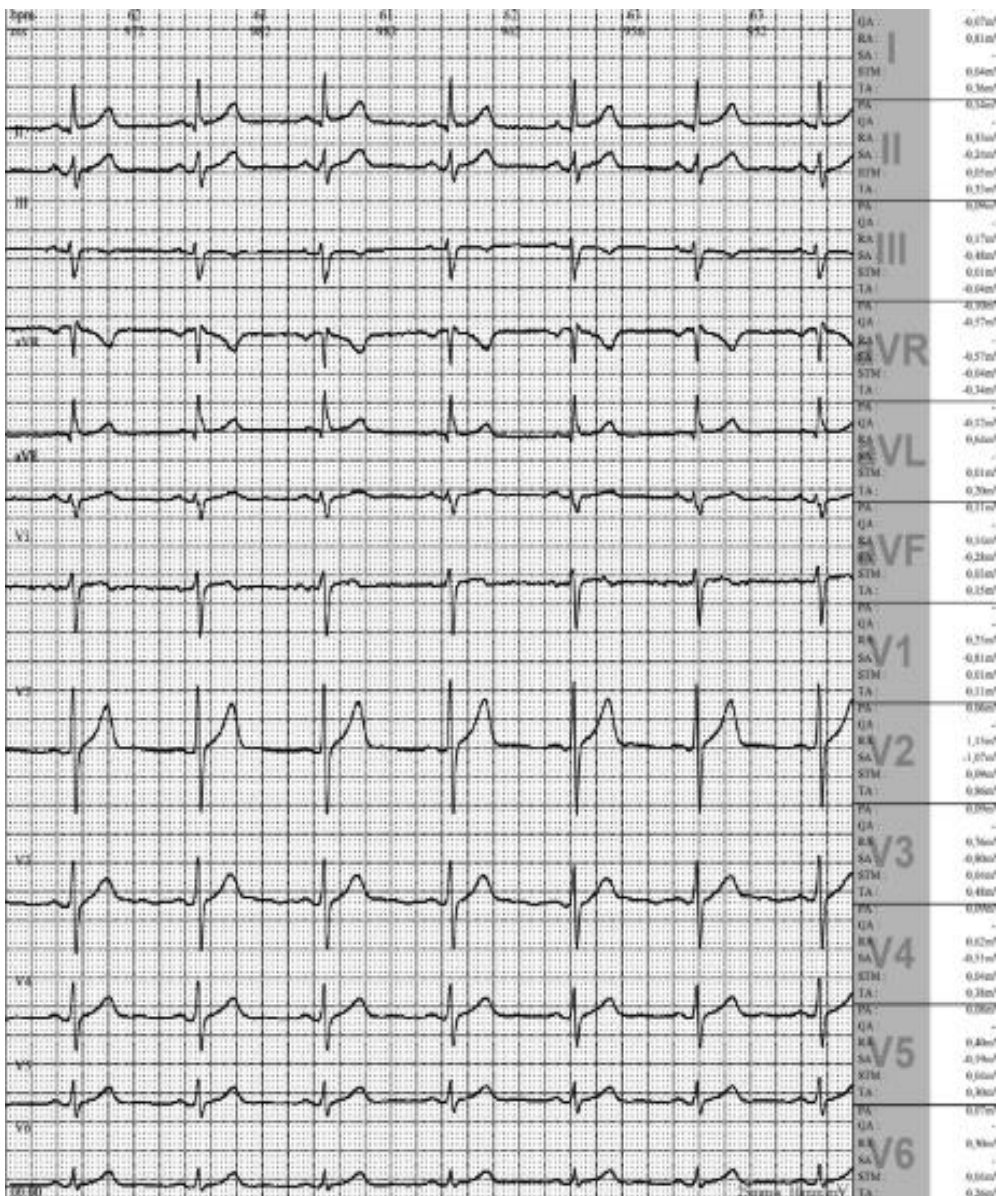

frecuencia:	1000 Hz	Intervalo PR:	231 ms
Tiempo de muestra:	11 s	Intervalo QT:	425 ms
IC:	62 bpm	Intervalo QTc:	431 ms
Intervalo P:	186 ms	Eje P:	64,4deg
Intervalo QRS:	107 ms	Eje QRS:	-21,3deg
Intervalo T:	265 ms	Eje T:	32,7deg

Dr. Javier Alburquerque F.
 Cardiólogo
 Rut: 7.722.805-5